



DEPARTAMENTO DE POLICIA DE CESAR AREA DE
SANIDAD CESAR
FORMATO UNICO DE AUTORIZACIONES

NOMBRE DEL E

DECES

CODIGO

62



IRD/281

FECHA

GRADO

APELLIDOS Y NOMBRES DEL USUARIO

DIA

MES

AÑO

7

11

2019

DURANTE AMARA CARLOS ALBERTO

TIPO FUNCIONARIO

CARNET N.

EDAD

77,193,212

AÑOS

CARRERA 17 A NO16-17

23-7-20060-19

UNIDAD PRESTADORA DEL SERVICIO

IMAGEN RADIOLOGICA Y DIAGNOSTICA S.A S

TEL

SERVICIO SOLICITADO

5891005

ULTRASONOGRAFIA TESTICULAR CON ANALISIS DOPPLER

3175170295

ORDEN VALIDA POR 60 DIAS

Sujeto de auditoria

VALOR TOTAL

VALOR EN LETRAS

MEDICO DE REFERENCIA

SELLO AUTORIZADO

FIRMA USUARIO

Amara Carlos Alberto Mena
Médico Cirujano - P.M. de
Segunda - CC. 71015552
Auditor Médico



Amara Carlos Alberto Mena
77193212



IMAGEN RADIOLOGICA DIAGNOSTICA S.A.S.

824006480

DIR : Cra 17A No. 16-17 Valledupar - Cesar

PBX : (57) 5 589 10 05 Email: info@irdsas.com



ORIGINAL

Fecha : 13/11/2019

Hora : 09:04 a.m.

Página 1/1

Vence en 30 Días

CLIENTE DEPARTAMENTO DE POLICIA DEL CESAR

NIT 800140623

Contrato: 0229

DIRECCIÓN CL 14 15 78

FACTURA DE VENTA FVC 740605

13 nov 2019 09:06 a.m.

Código IPS 200010077901 Plan 0229

Paciente 77193212 CARLOS DURANTE AMARA

Tipo: Cédula_Ciudadanía Ingreso 888620

Régimen Contributivo Sexo Masculino

Edad 40 Años \ 11 Meses \ 7 Días F. Nac. 06/12/1978

Dirección LA PRIMAVERA

Teléfono 3165732865 Estrato GENERAL

Autorización IRD281

Fec Ingreso 13/11/2019 Facturador 1067917477 - PAMELA HENAO HENAO

CÓDIGO	NOMBRE	CANT	VR UNIT	AJUSTE	VR PAC	VR ENT
PROCEDIMIENTOS DE DIAGNOSTICOS						
881511	ULTRASONOGRAFÍA TESTICULARCON ANALISIS DOPPLERMédico : 7593961 - OLMEDO RAFAEL SAMPER FAJARDO	1,00	\$ 30.748,75	\$ 0,25	\$ 0,00	\$ 30.749,00

VALOR SUBTOTAL DE SERVICIOS PRESTADOS

VALOR CUOTA DE RECUPERACION

VALOR ANTICIPO

VALOR CUOTA DE RECUPERACION RESPONSABILIDAD DEL USUARIO

VALOR DESCUENTO

VALOR TOTAL ORDEN DE SERVICIO

\$ 0,00

\$ 0,00

\$ 30.749,00

TOTAL: TREINTA MIL SETECIENTOS CUARENTA Y NUEVE PESOS CON CERO CTVS M/Cte.


FECHA DE NACIMIENTO 06-DIC-1978
BECERRIL
(CESAR)
LUGAR DE NACIMIENTO
1.70 ESTATURA A+ G.S. RH M SEXO
04-JUN-1987 VALLEDUPAR
FECHA Y LUGAR DE EXPEDICION
REGISTRADOR NACIONAL
CARLOS APRIE BANCHEZ TORRES
INDICE DERECHO

A-1200100-00136308-M-0077193212-20081212 000788688A 2 7810001726


06-DIC-1978 002871116
Fecha de nacimiento Numero de carné
A + M
GS.Rh Sexo
VALIDO PARA ACCEDER A LOS
SERVICIOS A QUE TENGA DERECHO
INDICE DERECHO


REPUBLICA DE COLOMBIA
IDENTIFICACION PERSONAL
CEDULA DE CIUDADANIA
NUMERO 77-193-212
DURANTE AMARA
APELLIDOS
CARLOS ALBERTO
NOMBRES



MINISTERIO DE DEFENSA NACIONAL
POLICIA NACIONAL
CC 77193212
Documento de identificación
DURANTE AMARA
Apellidos
CARLOS ALBERTO
Nombres
06-DIC-2023 ✓
Fecha de Vigenciamiento
INTENDENTE
Grado del Titular


FECHA: 13 DE NOVIEMBRE DE 2019.

NOMBRE : CARLOS DURANTE AMARA.
IDENTIF : 77193212.
EDAD : 40 AÑOS.
ESTUDIO : ECOGRAFIA TESTICULAR CON ANALISIS DOPPLER.
ORDENADOR : DEPARTAMENTO DE POLICIA DEL CESAR

Se realiza ecografía testicular doppler con transductor lineal de alta frecuencia en escala de grises, doppler pulsado, doppler color y angiodoppler, evidenciándose: Ambos testículos de tamaño, forma y volumen conservado, de bordes regulares, homogéneos, sin imágenes sólidas ni quísticas en su interior.

El testículo derecho mide 4.0cm x 1.8cm x 2.9cm.

El epidídimo derecho es de tamaño normal, mide 1.3cm.

No se evidencio líquido extra-testicular derecho.

El testículo izquierdo mide 3.8cm x 1.6cm x 2.8cm.

El epidídimo izquierdo de tamaño normal, mide 0.7cm.

No se evidencio líquido extra-testicular izquierdo.

A la maniobra de respiración y valsalva no se evidencio dilatación de plexos pampiniforme.

A la aplicación doppler color y análisis espectral se evidencian ambas arterias testiculares y cremastéricas con velocidad, registro y espectro conservado.

IMPRESIÓN DIAGNOSTICA: Ecografía testicular con doppler dentro de límites normales.

Atentamente;



DR. OLMEDO SAMPER.

Medico Radiólogo.

RM.165.

NP.



POLICIA NACIONAL

DIRECCIÓN DE SANIDAD
ORDEN DE SERVICIO DE IMAGENES
ESPAB VALLEDUPAR

No Orden

1902008663

Fecha de Impresión

2019/02/07 17:06:58

Paciente : CC 77193212 CARLOS ALBERTO DURANTE AMARA

No. Historia : 77193212 PF 00

Tipo de Plan : EPS

Plan : PLAN INTEGRAL DE ATENCION

Tipo Vinculación : COTIZANTE

Categoría :A

Fecha de Evolución : 2019/02/07

Edad : 40 Años

Sexo :

Masculino

Ubicación Sin Asignación de Cama

Ámbito : Ambulatorio

Servicio Solicitado

Catastrofica

Codigo

Prestación

Cantidad

Prioridad

NO

881511

ULTRASONOGRAFIA TESTICULAR CON ANALISIS
DOPPLER +

1 NORMAL

Código

Descripción

Impresión Diagnóstica 1861

VARICES ESCROTALES

Datos Clínicos de Importancia -----

Datos Relevantes de Laboratorio e Imágenes Diagnósticas Previas

Estudio de: (Parte del Cuerpo)

ECO DOPLER TESTICULAR

Estudio de: (Parte del Cuerpo)

Requiere Equipo Portátil

NO

Requiere Ecografo Portátil

NO

Requiere

Intensificador/Fluoroscopio

NO

Antecedentes

ORDENADO

BERMUDEZ ORJUELA JERSON FABIAN

Jerson Bermudez Orjuela
MEDICO
Universidad Metropolitana
C.C. 7063 952 340
Firma:

C:\IPS\Reportes\rptpatol.rpt

Página 1 de 2



POLICIA NACIONAL

DIRECCIÓN DE SANIDAD
ORDEN DE SERVICIO DE IMAGENES
ESPAB VALLEDUPAR

No Orden

1902008663

Fecha de Impresión

2019/02/07 17:06:58

Paciente : CC 77193212 CARLOS ALBERTO DURANTE AMARA

No. Historia : 77193212 PF 00

Tipo de Plan : EPS

Plan : PLAN INTEGRAL DE ATENCION

Tipo Vinculación : COTIZANTE

Categoría : A

Fecha de Evolución : 2019/02/07

Edad : 40 Años

Sexo :

Masculino

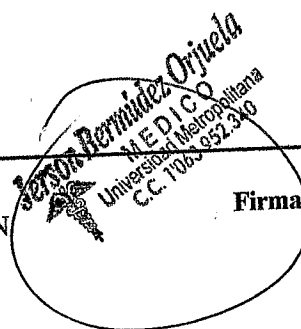
Ubicación Sin Asignación de Cama

Ámbito : Ambulatorio

Observaciones

ORDENADO

BERMUDEZ ORJUELA JERSON FABIAN



Firma:

C:\IPS\Reportes\rptpatol.rpt

Página 2 de 2